Case 1	74歳男性 74y, male
病名 Diagnosis	右前頭蓋窩硬膜動静脈瘻 Right anterior cranial fossa dural arteriovenous fistula
現病歴 History	2022年2月、めまいの精査目的に撮像された頭部MRIで右前頭蓋窩硬膜動静脈瘻を指摘された。 In February 2022, this patient has been diagnosed with the right anterior cranial fossa dural arteriovenous fistula by MRI/A performed for the evaluation of dizziness.
既往歴 Past History	右後頭葉梗塞、高血圧症、糖尿病、脂質異常症、高尿酸血症、前立腺肥大症 Right occipital lobe infarction, hypertension, diabetes, dyslipidemia, hyperuricemia, prostatic hypertrophy 明らかな外傷歴なし No apparent history of head trauma.
内服薬 Medication	アスピリン、アムロジピン、オルメサルタン、シンバスタチン、メトホルミン、アログリプチン、アロプリノール、シロドシン Aspirin, Amlodipine, Olmesartan, Simvastatin, Metformin, Alogliptin, Allopurinol, Silodosin
家族歴 Family History	動脈瘤や硬膜動静脈瘻なし No family history of aneurysm / dural arteriovenous fistulas



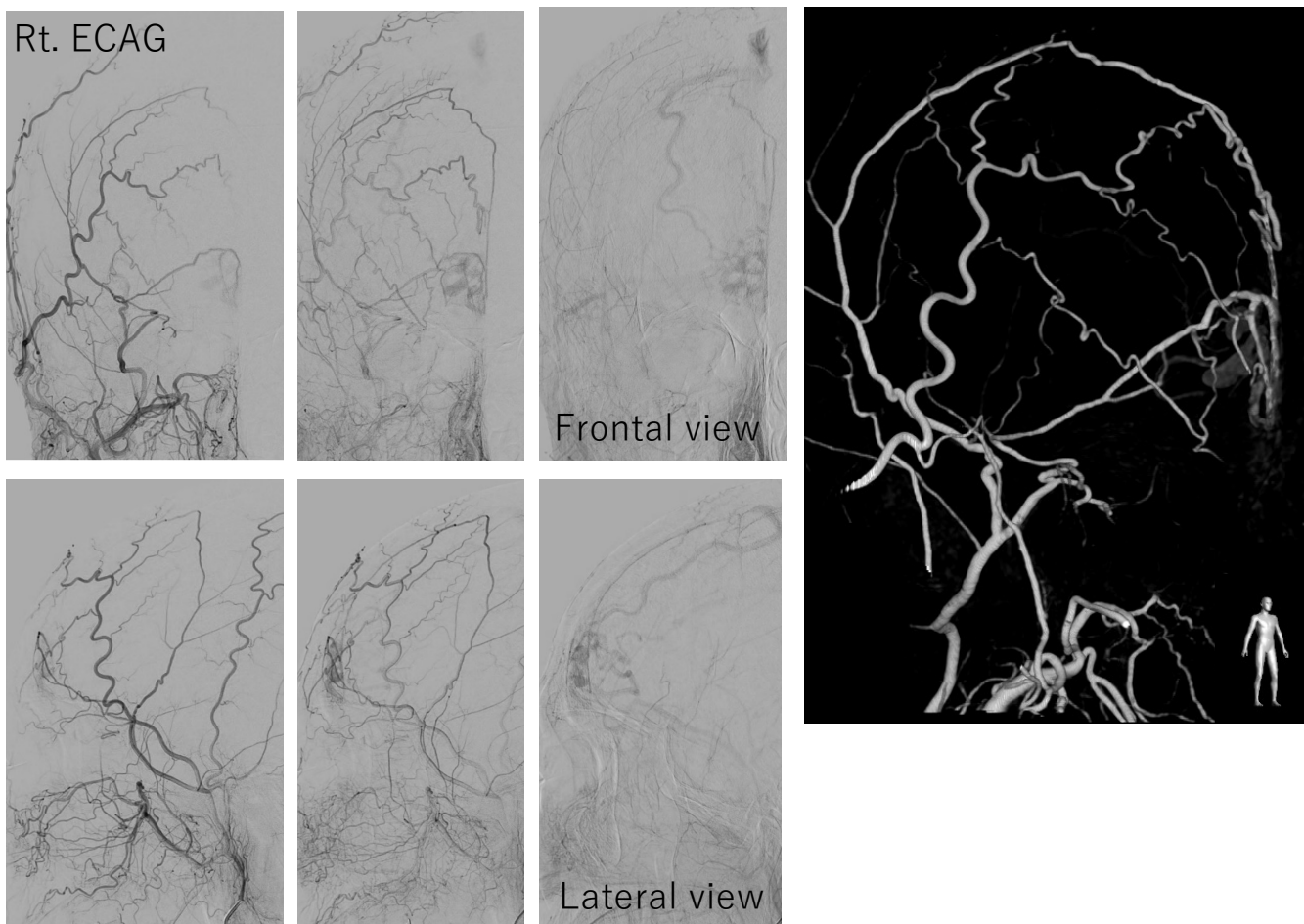

Rt. ACF dAVF (Cognard type III, Borden type III)

Feeder: Rt. MMA

Rt. ethmoidal artery

Lt. ethmoidal artery

Shunt point: Rt. anterior cranial fossa

Drainage route: frontal vein → SSS

CVR (+)

Case 1	74歳男性 74y, male
病名 Diagnosis	右前頭蓋窩硬膜動静脈瘻 Right anterior cranial fossa dural arteriovenous fistula

Rt. ICAG



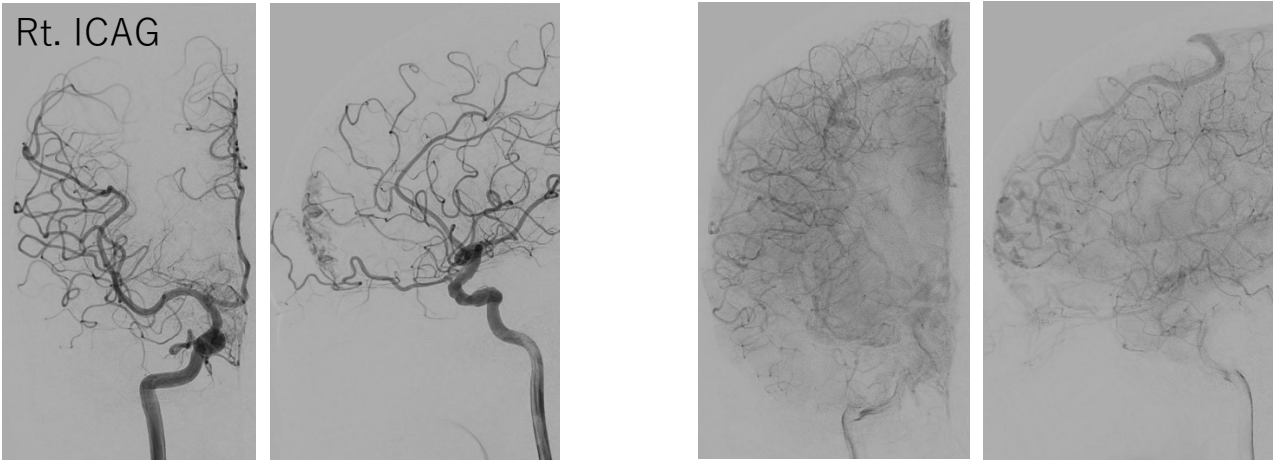

Lt. ICAG



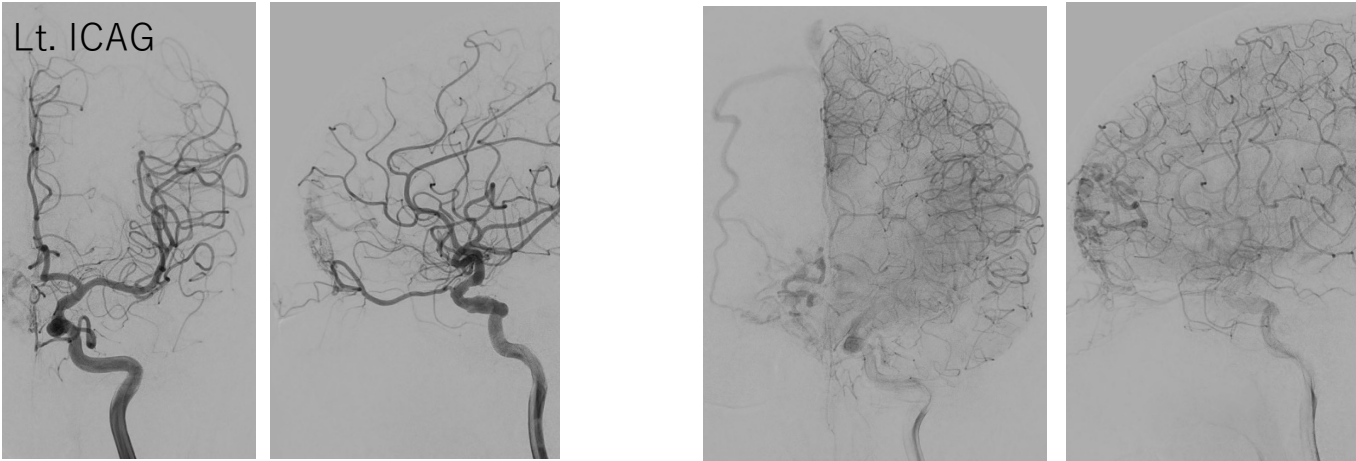

Lt. ECAG

