Case O5	56歳女性 56y, Female
病名 Diagnosis	右内頸動脈瘤(C2) Right internal carotid artery aneurysm (C2)
現病歴 History	2024年に偶発的に右内頸動脈瘤を指摘された。 A right internal carotid artery aneurysm was detected incidentally in 2024.
既往歴 Past History	子宮筋腫、骨粗鬆症 Uterine fibroids, Osteoporosis
内服薬 Medication	ジェノゲスト、エルデカルシトール Dienogest, Eldecalcitol アスピリン100mg、クロピドグレル75mg、ボノプラザン (20日前から開始) Aspirin 100mg,Clopidogrel 75mg and Vonoprazan were started to be administered 20 days prior to the procedure.
家族歴 Family History	特記事項なし None



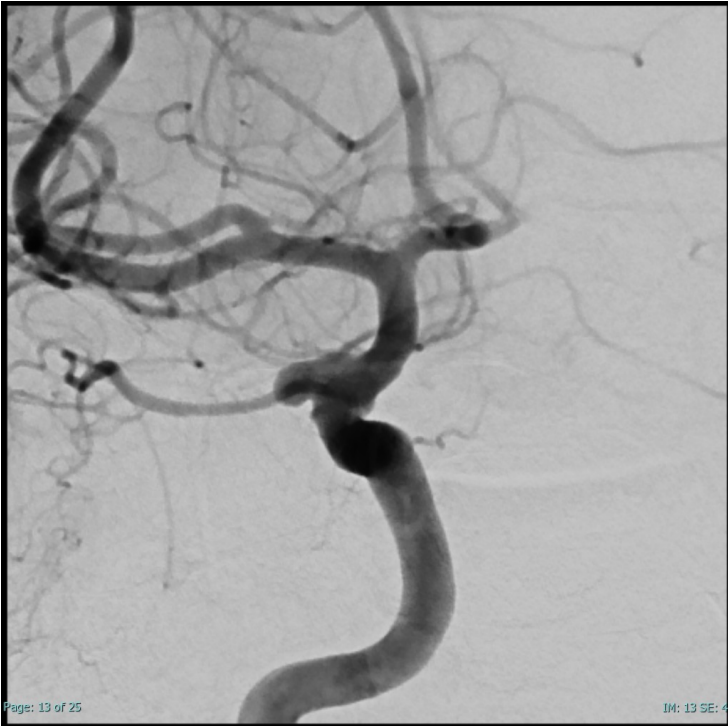

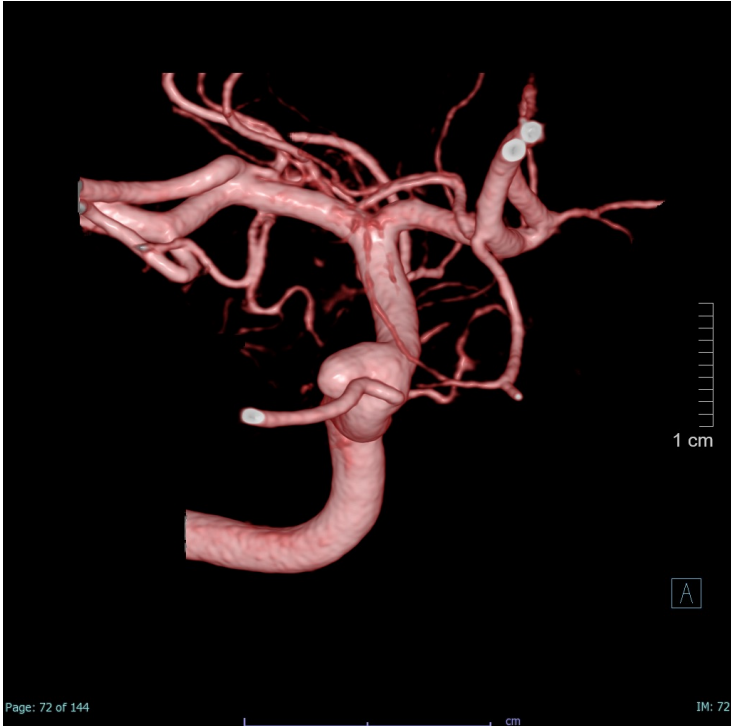

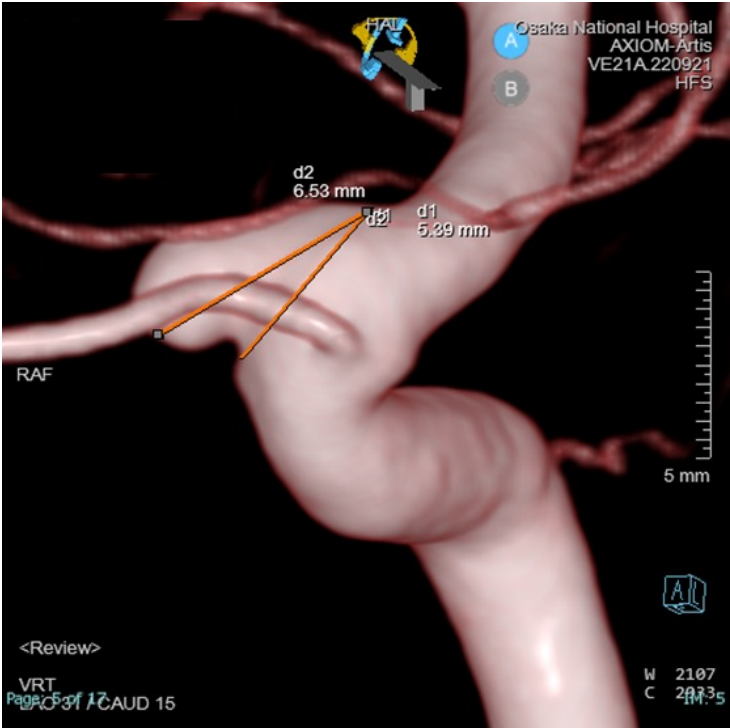

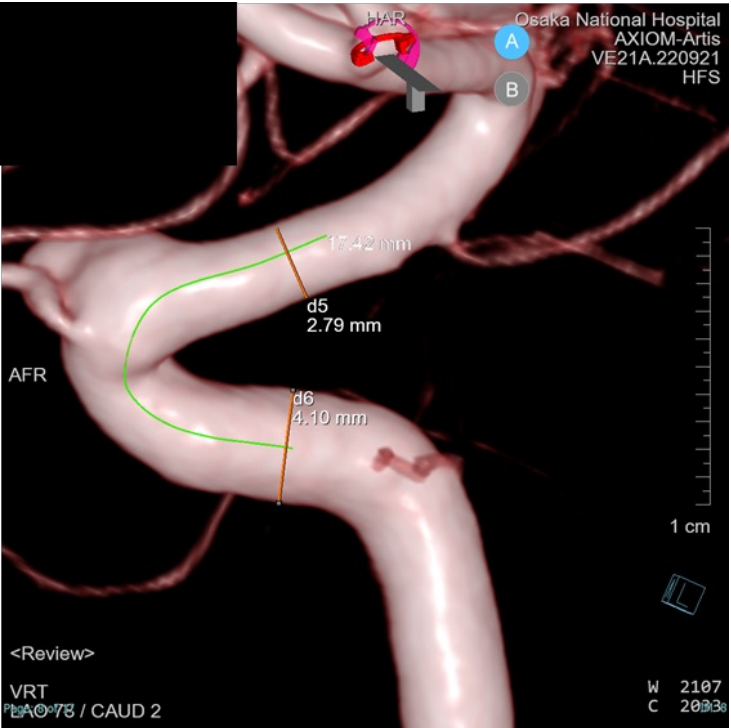

Max 6.5mm