Case O6	71歳男性　71y, Male
病名 Diagnosis	前交通動脈瘤 Anterior communicating artery (A-com) aneurysms
現病歴 History	2016年に左中大脳動脈瘤に対してコイル塞栓術を施行。合併した前交通動脈瘤が増大したため治療の方針となった。 A middle cerebral artery aneurysm was treated in 2016. An A-com aneurysm grown during follow up.
既往歴 Past History	高尿酸血症 Hyperuricemia
内服薬 Medication	フェブキソスタット Febuxostat アスピリン100mg、クロピドグレル75mg、ボノプラザン Aspirin 100mg,Clopidogrel 75mg , Vonoprazan
家族歴 Family History	特記事項なし None

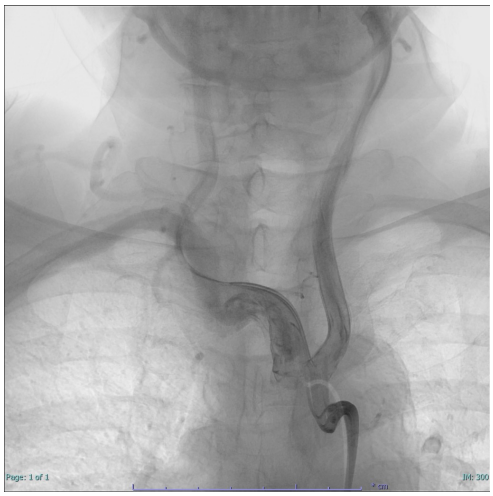

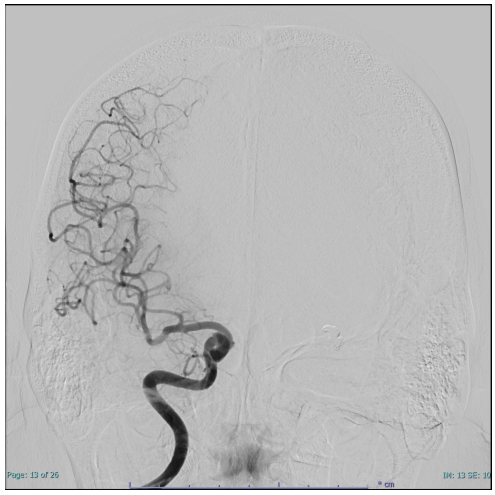

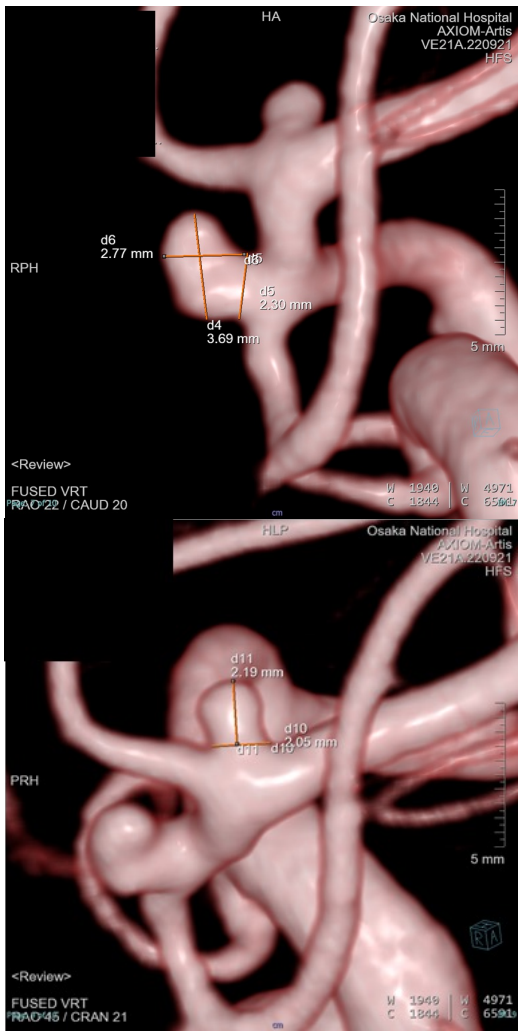

①3.7*2.8mm

②2.2*2.1mm